

Artroscopia diagnostica

Autor(en): **Cornini, Ruggero**

Objekttyp: **Article**

Zeitschrift: **Gioventù e sport : rivista d'educazione sportiva della Scuola federale di ginnastica e sport Macolin**

Band (Jahr): **39 (1982)**

Heft 5

PDF erstellt am: **22.07.2024**

Persistenter Link: <https://doi.org/10.5169/seals-1000394>

Nutzungsbedingungen

Die ETH-Bibliothek ist Anbieterin der digitalisierten Zeitschriften. Sie besitzt keine Urheberrechte an den Inhalten der Zeitschriften. Die Rechte liegen in der Regel bei den Herausgebern.

Die auf der Plattform e-periodica veröffentlichten Dokumente stehen für nicht-kommerzielle Zwecke in Lehre und Forschung sowie für die private Nutzung frei zur Verfügung. Einzelne Dateien oder Ausdrucke aus diesem Angebot können zusammen mit diesen Nutzungsbedingungen und den korrekten Herkunftsbezeichnungen weitergegeben werden.

Das Veröffentlichen von Bildern in Print- und Online-Publikationen ist nur mit vorheriger Genehmigung der Rechteinhaber erlaubt. Die systematische Speicherung von Teilen des elektronischen Angebots auf anderen Servern bedarf ebenfalls des schriftlichen Einverständnisses der Rechteinhaber.

Haftungsausschluss

Alle Angaben erfolgen ohne Gewähr für Vollständigkeit oder Richtigkeit. Es wird keine Haftung übernommen für Schäden durch die Verwendung von Informationen aus diesem Online-Angebot oder durch das Fehlen von Informationen. Dies gilt auch für Inhalte Dritter, die über dieses Angebot zugänglich sind.

Artroscopia diagnostica

di Ruggero Cornini

Artroscopia diagnostica: ovvero un presidio moderno che permette finalmente una diagnosi accurata nelle principali affezioni con particolare riguardo a quelle del ginocchio.

Si è svolto nei mesi scorsi a Bormio il 1° corso internazionale teorico pratico di artroscopia diagnostica ed operatoria.

Questo corso organizzato dalla divisione di ortopedia e traumatologia dell'ospedale regionale di Bormio e Sondalo in stretta collaborazione con la clinica traumatologica dell'Università di Stoccolma, raccoglieva chirurghi ortopedici provenienti dai diversi paesi europei ed extra-europei oltre che alcune università italiane.

La presenza di specialisti di scuole diverse provenienti da paesi così lontani e al tempo stesso diversi, era una chiara conferma dell'interesse sempre più vivo e sentito per questa nuova disciplina medica: «l'artroscopia».

Abbiamo pertanto cercato di farci spiegare dal primario della divisione di ortopedia e traumatologia dell'ospedale regionale di Bormio-Sondalo in cosa consista questa nuova tecnica, quali siano le sue indicazioni e quali in pratica i vantaggi sui metodi diagnostici tradizionali.

«Il chirurgo ortopedico – dice il dr. Massimo Magi – ha sempre considerato il ginocchio come una articolazione irta di particolari difficoltà diagnostiche e dalle prerogative spesso inspiegabili. Molte, infatti, so-

no le frasi, le definizioni, le massime inerenti a questa complessa articolazione, attribuite tanto a uomini illustri, quanto a dicerie popolari quali: "il ginocchio è bugiardo...,,", "il ginocchio è una scatola chiusa: per sapere cosa c'è bisogna aprirla,,",

L'inglese Smillie, considerato a diritto, uno dei pionieri internazionali della chirurgia del ginocchio, trova particolarmente indicata nel definire la complessità diagnostica di questa articolazione, la massima cinese che dice: "affermare è ridicolo esitare è assurdo,,",

Attualmente si ritiene – continua il dr. Magi – che anche lo specialista del ginocchio più esperto possa giungere ad una diagnosi certa (partendo da una attenta valutazione anamnestica, clinica e strumentale) solo nel 75% dei casi.

Come si vede vi è un margine di errore ancora troppo elevato e pertanto non accettabile.

Con l'ausilio dell'indagine artroscopica le possibilità, ad esempio di una diagnosi certa per disturbi endoarticolari del ginocchio, giunge a valori del 97%.

Vediamo brevemente che cosa sia questa artroscopia.

Come dice il nome stesso di origine greca, artroscopia, significa guardare dentro l'articolazione.

Per questo ci si avvale di speciali strumenti a fibre ottiche che permettono di vedere i recessi più reconditi dell'articolazione. Lo strumento ha l'aspetto di un piccolo periscopio o di un grosso ago detto anche "agoscopio,, di diverso calibro (di circa 2 millimetri in su a seconda se si voglia semplicemente utilizzarlo a scopo diagnostico o a scopo operatorio).

L'impiego delle fibre ottiche in medicina non è certo un novità, visto che i primi tentativi risalgono alla fine dell'800, ma è soltanto grazie ai contributi dei giapponesi Takagi e Watanabe e, recentemente, a quelli

dell'americano O'Connor, che possiamo usufruire di strumenti pratici e di perfetta affidabilità.

L'esame artroscopico è di breve durata, viene eseguito con il paziente in anestesia generale, anestesia peridurale o addirittura in locale.

Questo consiste nell'introduzione nell'interno del ginocchio di questa specie di piccolo periscopio contenente fibre ottiche.

Il periscopio è a sua volta collegato ad una sorgente luminosa che permette all'esaminatore di vedere esattamente tutto ciò che è all'interno del ginocchio con la possibilità quindi di evitare il grosso numero di errori diagnostici che portano spesso a conseguenze irreparabili.

Le indicazioni dell'artroscopia pertanto sono amplissime per le diverse articolazioni e particolarmente per il ginocchio.

In pratica, possiamo dire, che qualsiasi disturbo intra-articolare sarebbe passibile di un esame artroscopico.»

«Per concludere – continua il dr. Magi – vorrei brevemente accennare ad un altro vasto campo di indicazioni scaturito da risultati e conferme assai recenti. Intendo riferirmi a quel grosso capitolo di artrosinoviti croniche da depositi di cristalli di acido urico o da pirofosfato di calcio.

Queste forme, note per essere particolarmente refrattarie alle terapie tradizionali, si risolvono quasi miracolosamente in seguito a quel lavaggio meccanico con soluzione fisiologica che l'impiego della tecnica artroscopica comporta.

Nella divisione di ortopedia e traumatologia dell'ospedale regionale di Bormio-Sondalo l'indagine artroscopica viene eseguita quasi di routine pressoché quotidianamente con notevole vantaggio per i pazienti dal momento che le possibilità di errori diagnostici sono ridotti al minimo.»

(da «Sport Universitario» 42/81)



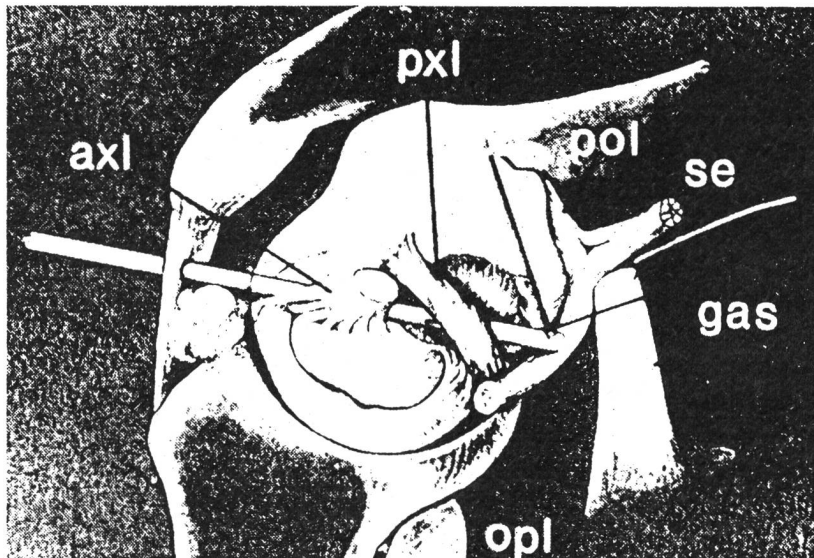

Disegno schematico di un ginocchio visto in sezione con l'artroscopio in situ.

axl – legamento crociato anteriore
pxi – legamento crociato posteriore
pol – legamento posteriore obliquo

se – tendine del semimembranoso
gas – tendine del gastrocnemio
opl – legamento popliteo obliquo